Enukleation, am 23.12.??



A: Findlingskatze, w, Alter ca 10 Wochen Katzenschnupfensymptomatik

Enukleation des linken Auges vor ca drei Wochen, da Bulbus rupturiert

Vorstellung, da OC. dex. rasche Verschlechterung, Enukleation geplant OU: Blepharospasmus, Bullae/ ~Descemetocele, Chemosis, ulcerierte Conjunctiva, temporal fluo neg

Bengalrosa pos Stippchen zentral → Herpesverdacht

-> Enukleation vs Flap?

Problemstellung:
Ausgedehnte
Ulcera/
Nekrosen in der
Conjunctiva, v.a.
temporal



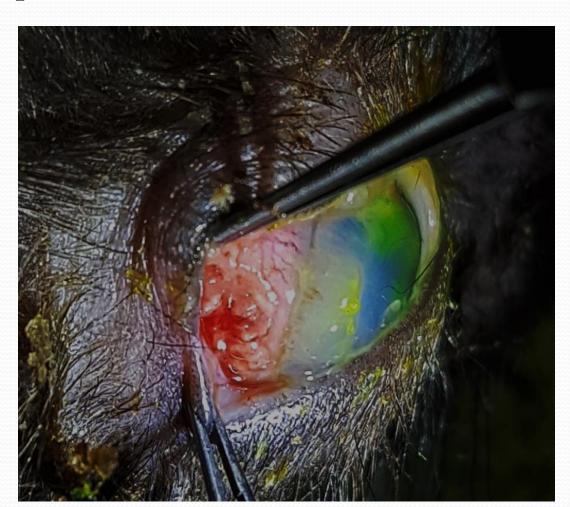

-> cleaning up, derbe Conjunctiva, schwartige Massen

SC,

wegen zentraler Nekrose ein durchgehender Flap nicht möglich



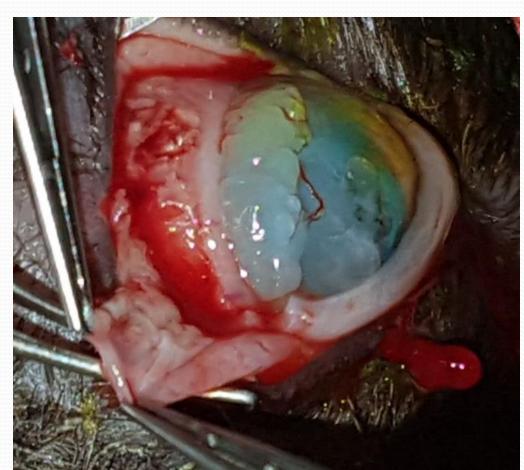

-> 2 gestilte Flaps in Mitte adaptiert Eröffnung der Abszesse



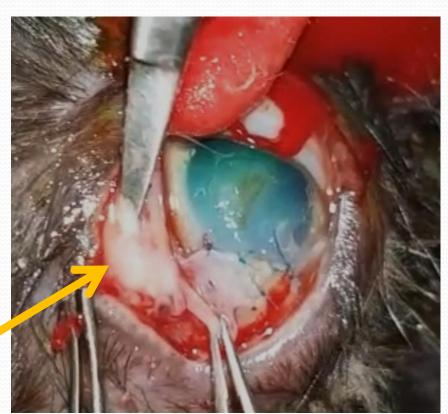

Prox Flap löst sich am 3. Tag Dist Flap hält



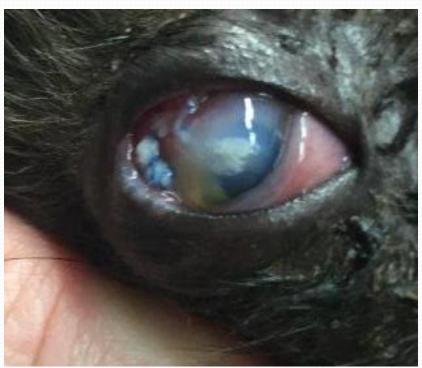

10. Tag postop:Dist. Flap aufgeklart



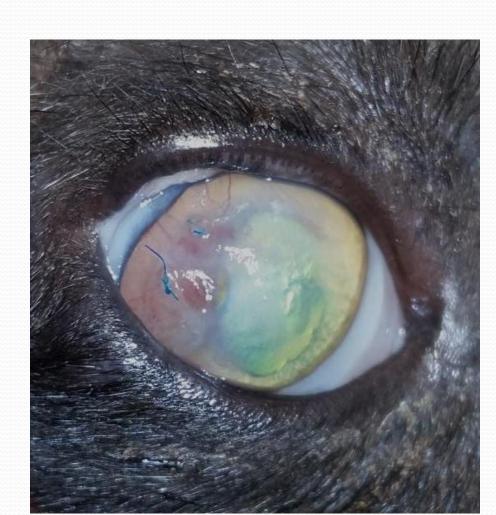

Chlamydophila spp. Erregernachweis - PCR

Chlamydien-PCR: **negativ**

 Zytologischer Befund Es wurde ein Präparat zytologisch beurteilt.

Der Hintergrund ist ggr. blutig, es sind wenige Epithelien zu sehen. Sie zeigen ggr. Anisozytose und ggr. bis mgr. Anisokaryose, die Kerne zeigen teilweise einen Nukleolus. Dazwischen sind wenige Neutrophile und vereinzelt Lymphozyten vorhanden.

Bewertung Das Zellbild spricht für eine eitrige Entzündung. Es liegt auch eine ggr. Dysplasie von Epithelien.

Eine Ursache war zytologisch leider nicht ersichtlich.

4 Wochen postop:



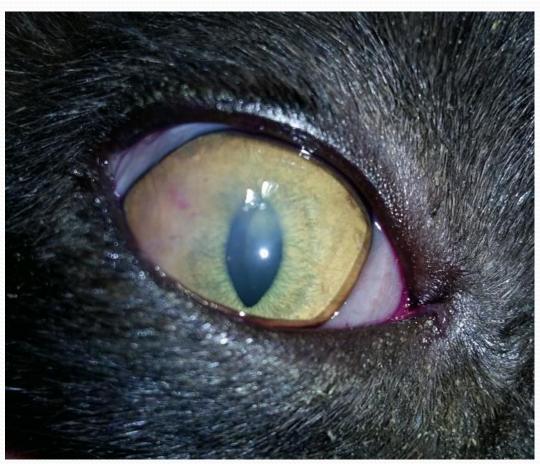

6 Wochen postop:



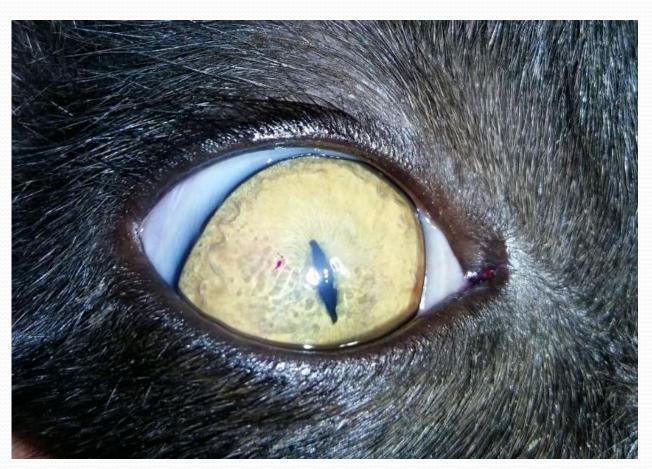

Conclusio

Erfolg durch:

Herpestherapie??

Cleaning Up??

Flap??